

ATUALIZA²¹

CIRCUITO NACIONAL DA RADIOLOGIA

PROVA⁰¹

CASO 01



Colégio Brasileiro de Radiologia
e Diagnóstico por Imagem

P1/c1

MEDICINA INTERNA

SOCIEDADE DE RADIOLOGIA DO RIO DE JANEIRO
EQUIPE RADDICTED

CASO CLÍNICO:

IDENTIFICAÇÃO:

Masculino, 39 anos

HDA:

Paciente com disúria há 5 anos após viagem o México piora gradual do sintoma com aumento da frequência e urgência urinária, associada a intensa dor suprapúbica e lombalgia à esquerda.

EXAME FÍSICO:

Caquexia, IMC: 21

Desconforto à palpação profunda na região hipogástrica

ANTECEDENTES PESSOAIS:

Uso diário de Truvada (Anti-HIV)

Depressão, tentativas de suicídio e uso crônico de drogas recreativas.

CASO CLÍNICO:

LABORATÓRIO:

Hb: 15,2 g/dl, Ht: 45,9%, HCM: 33,3 pg, VCM: 100,7 fL (Macrocitose discreta),
Leu: 7.600, Neu: 66,4%, Bast: 1,0%, Seg: 65,4%, Eos: 2,0%, Bas: 0,4%, Linf:
22,1%, Mon: 9,1%, Cr: 0,8 mg/dL, ALT: 98 U/L (VR: 41), AST: 40 U/L (VR: 40),
BT: 0,36 mg/dL, GGT: 554 U/L (VR: 12 a 73), FA: 211 U/L (VR: 40 a 129)

EAS:

Cor amarela, aspecto límpido, pH 5, densidade 1,005. Valores normais de
proteínas, glicose, corpos cetônicos, bilirrubina, urobilinogênio e nitrito.
Raras células epiteliais, leucócitos inferior a 10/campo, eritrócitos cerca
de 25/campo, cilindros ausentes.

URINOCULTURAS:

Negativas

SOROLOGIAS:

Anti-HIV: negativo, Hepatite B e C: negativo, VDRL negativo.

ULTRASSONOGRAFIA

ABDOME

C5-1

31Hz

RS

2D

67%

Dyn R 55

P Low

HGen

TIS0.1 MI 1.3

M3

RIM DIR

16cm

ABDOME

C5-1

31Hz

RS

2D

66%

Dyn R 55

P Low

HGen

TIS0.1 MI 1.3

M3

RIM ESQ

16cm

Rim direito

Rim esquerdo

P1/C1

ULTRASSONOGRAFIA



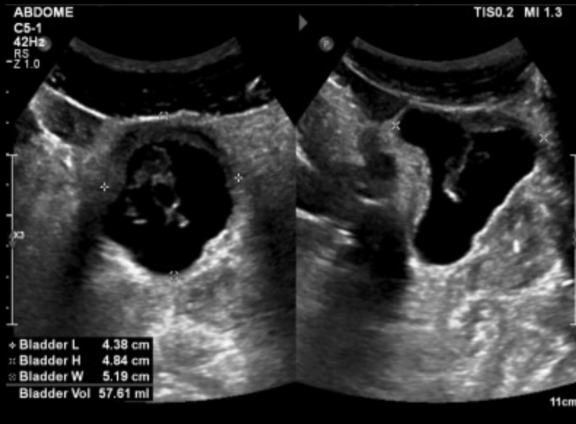

Volume pré-miccional: 57,6 ml



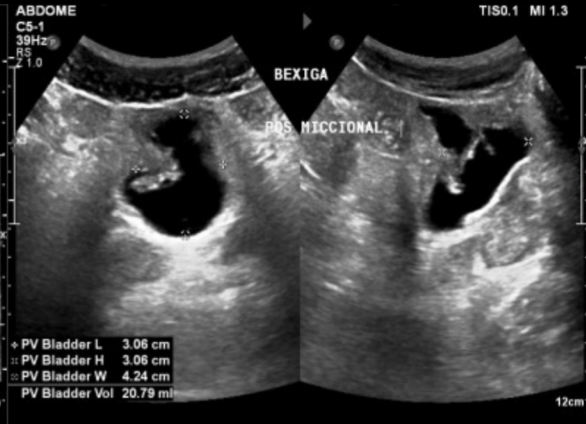

Volume pós-miccional: 20,8 ml

P1/c1

RESSONÂNCIA MAGNÉTICA DA PELVE



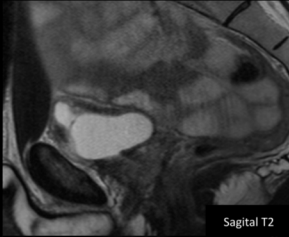

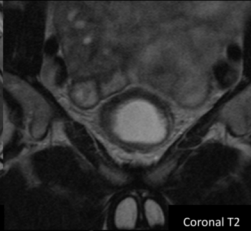

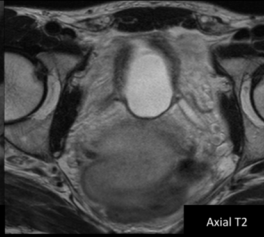

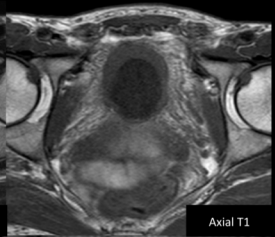

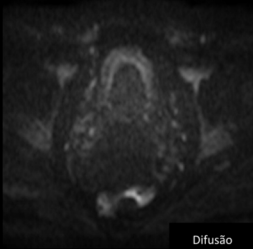

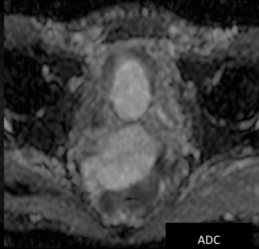

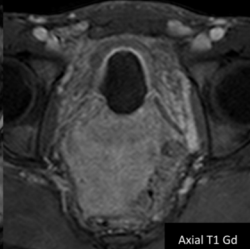

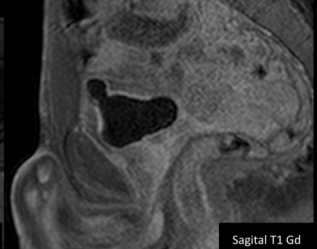

TOMOGRAFIA COMPUTADORIZADA



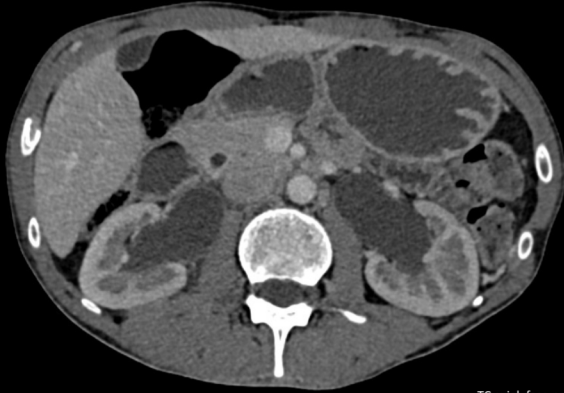

TC axial fase portal



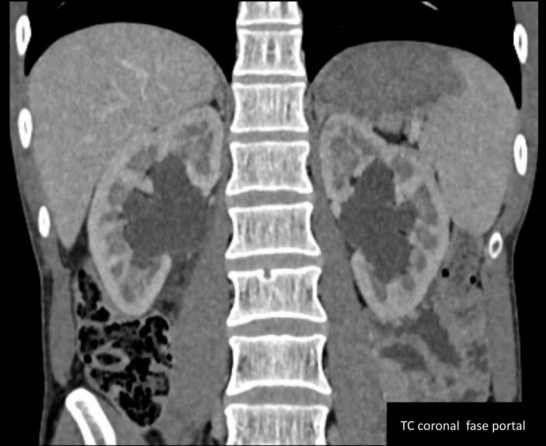

TC coronal fase portal

TOMOGRAFIA COMPUTADORIZADA



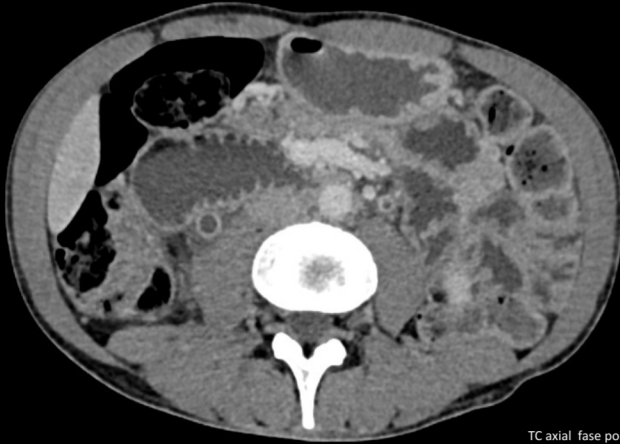

TC axial fase portal



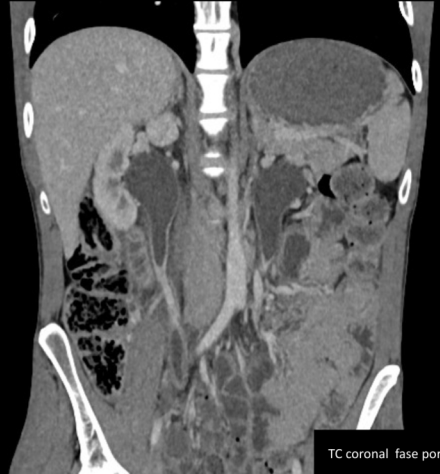

TC coronal fase portal

TOMOGRAFIA COMPUTADORIZADA



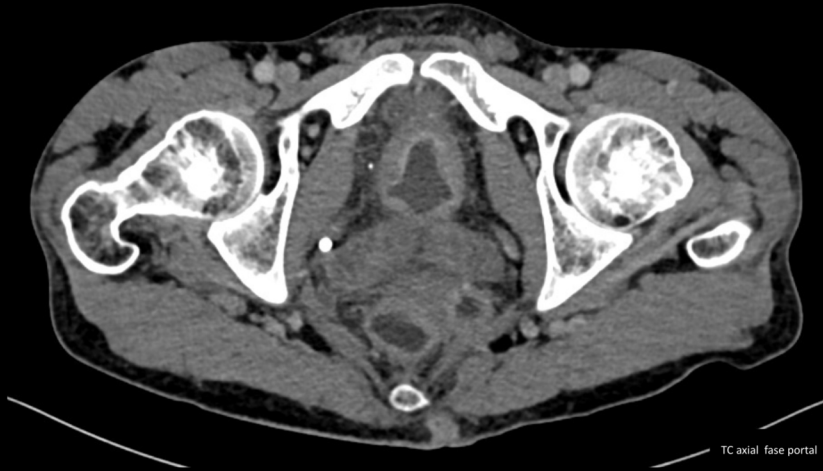

TOMOGRAFIA COMPUTADORIZADA



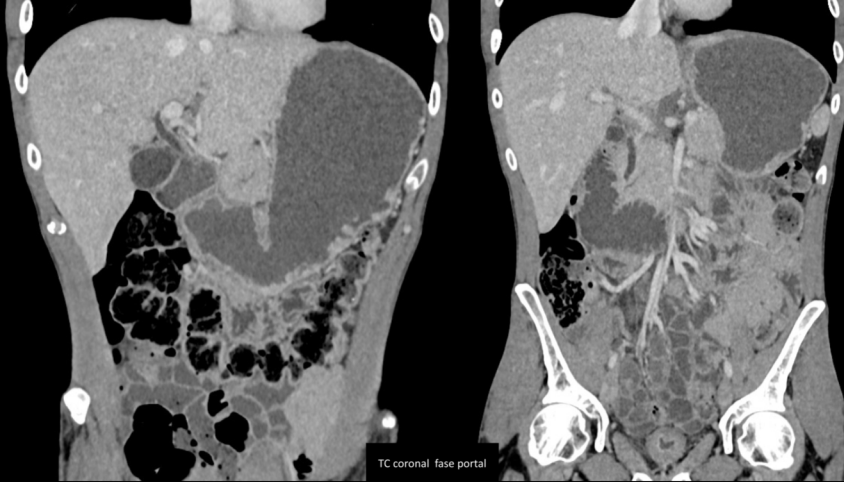

P1/C1

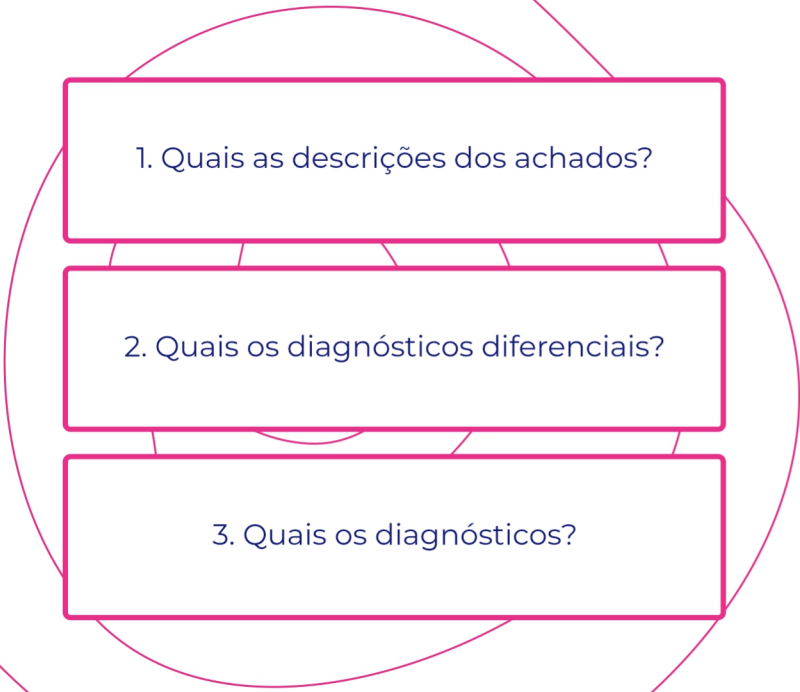

A diagram consisting of three white rectangular boxes with magenta borders, stacked vertically. They are connected by magenta lines to a large, faint magenta circle that encompasses them. The boxes contain the following text:

1. Quais as descrições dos achados?

2. Quais os diagnósticos diferenciais?

3. Quais os diagnósticos?

ATUALIZA²¹

CIRCUITO NACIONAL DA RADIOLOGIA

Esperamos que este caso
gere boas discussões.

**CAPRICHE NAS RESPOSTAS
E BOA SORTE!**



Colégio Brasileiro de Radiologia
e Diagnóstico por Imagem