

ATUALIZA²¹

CIRCUITO NACIONAL DA RADIOLOGIA

PROVA⁰¹

CASO 04



Colégio Brasileiro de Radiologia
e Diagnóstico por Imagem

P1 / **C4**

NEURORRADIOLOGIA

SOCIEDADE DE RADIOLOGIA E DIAGNÓSTICO
POR IMAGEM DE BRASÍLIA
EQUIPE CERRADO

• CO, sexo feminino, 68 anos

- ex-tabagista (cessou há 11 anos)
- sem comorbidades conhecidas
- não fazia uso contínuo de nenhuma medicação

04/05/2020

• Foi encontrada caída no chão de sua casa, com sinais de liberação esfínteriana e escoriações pelo corpo.

Sua casa havia sido dedetizada dois dias antes desse episódio.

Nessa ocasião, a paciente queixou-se de cefaleia.

Um dia antes, familiares haviam notado palidez facial, tremores e apatia, com algum grau de lentificação psicomotora.

Negaram história de febre ou pródromos infecciosos.



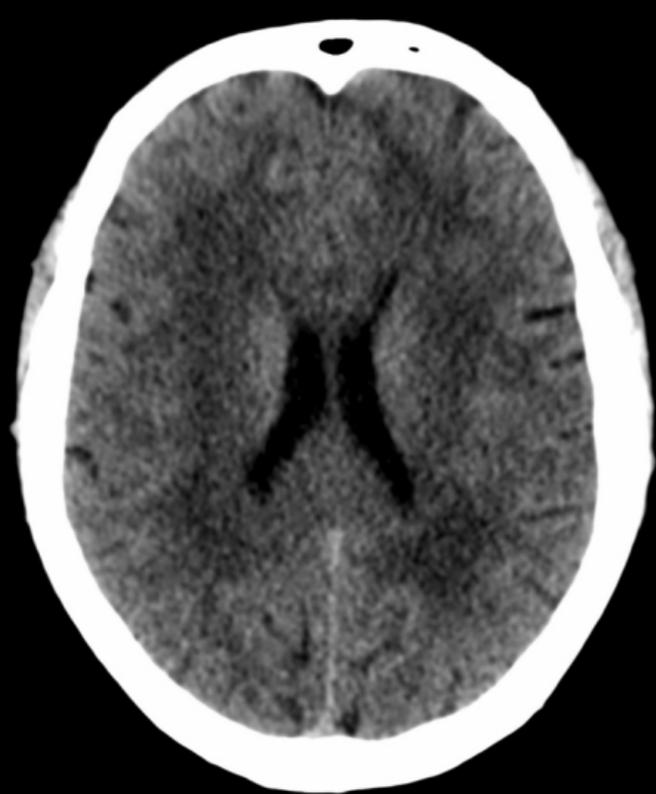

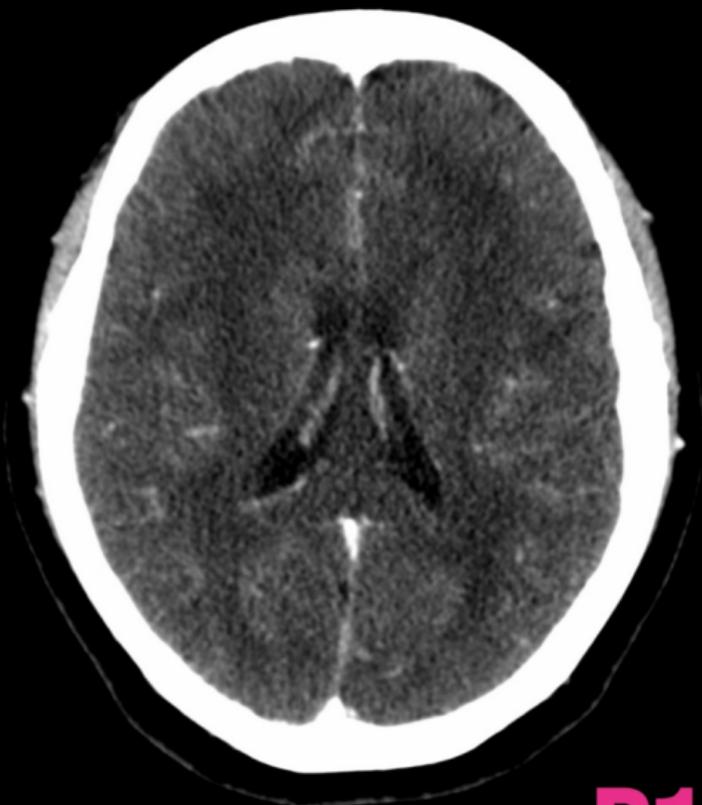

P1/C4

Ressonância magnética cardíaca > miocardite de etiologia não identificada (miocardite viral?) > Internação

Recebeu alta clinicamente estável. Segundo Familiares, evoluiu com importante lentificação psicomotora, disfunção amnésica, instabilidade postural, tremores e incontinência urinária, com piora progressiva

Neurologia:

Exame neurológico: hipomimia facial, apatia, bradipsiquismo e desatenção. Sinais de perseveração e liberação frontal.

Fluência verbal significativamente reduzida.

Hemiparesia direita incompleta, de predomínio crural (força muscular grau 4), além de bradicinesia global, tremor postural e de intenção em membros superiores, sem rigidez.

Na avaliação da marcha, havia redução da amplitude de passos e do balançar dos braços.

Ressonância Magnética do crânio:

01/07/2020



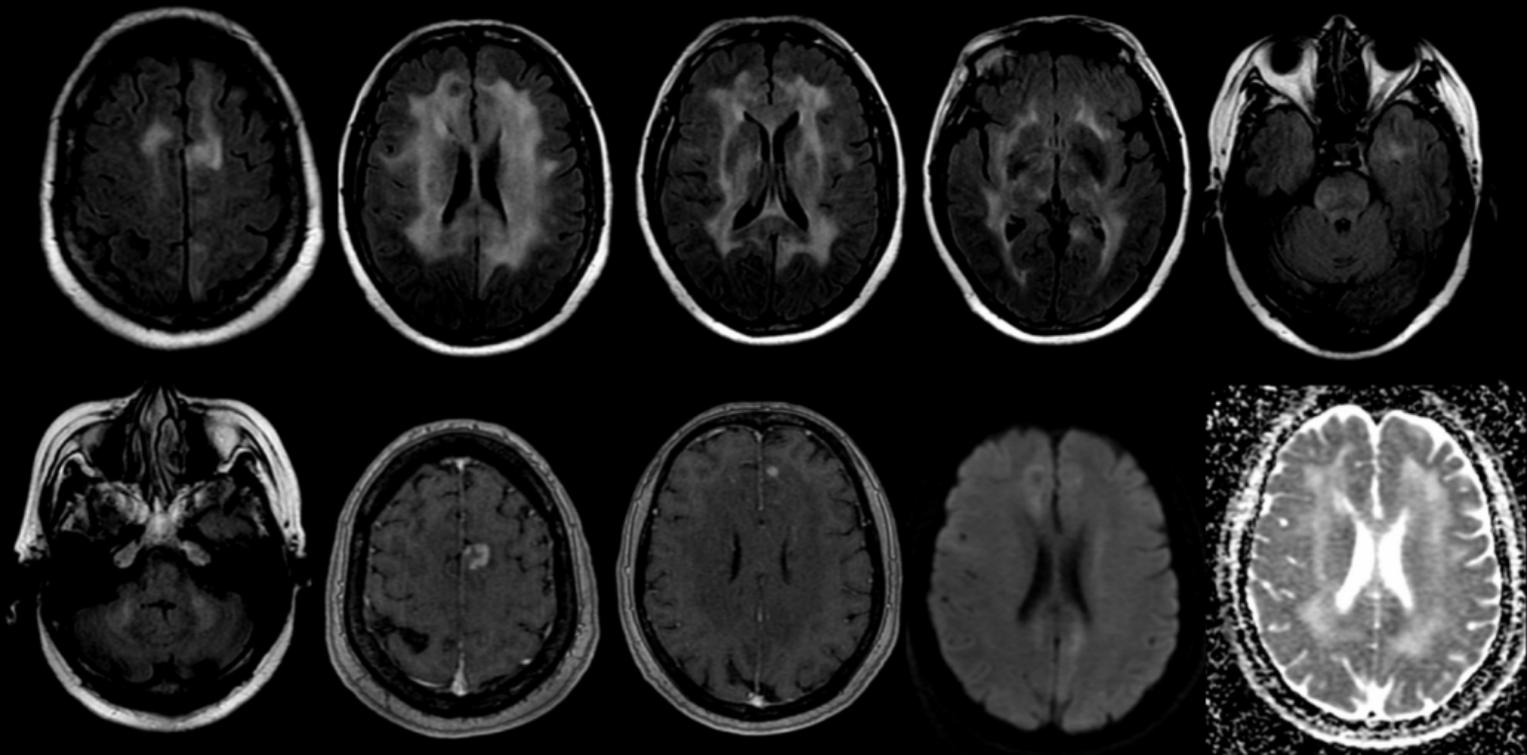

P1/C4

Líquor 11/07/2020 (punção lombar):

- Pressão de abertura normal, incolor, límpido.
- Celularidade normal (2 leucócitos/mm³, 3 hemácias/mm³).
- Bioquímica normal (71 glicose, 31,7 proteínas, 121 cloretos, 1,6 lactato, 32 DHL).
- Pesquisas microbiológicas negativas.
- Índice de IgG normal. FAN não reagente.
- Pesquisa de células neoplásicas negativa.

Rastreios neoplásico, auto-imune e metabólico negativos

12/07/2020



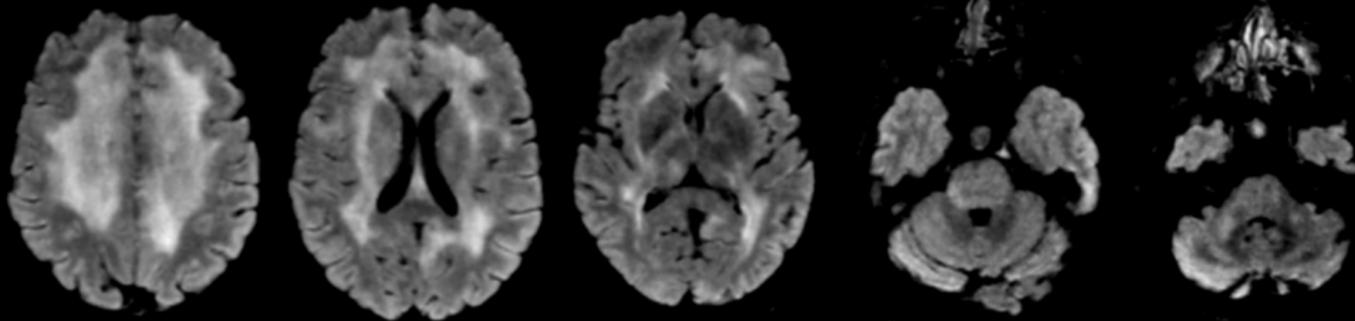

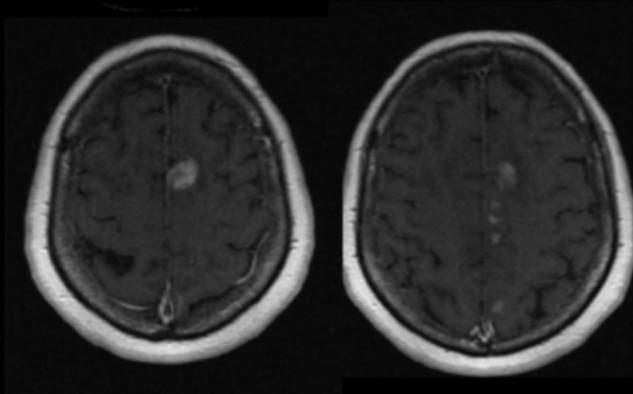

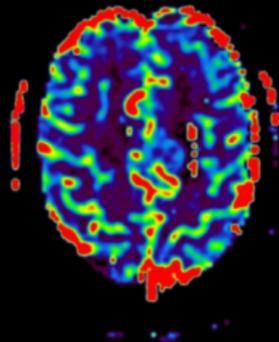

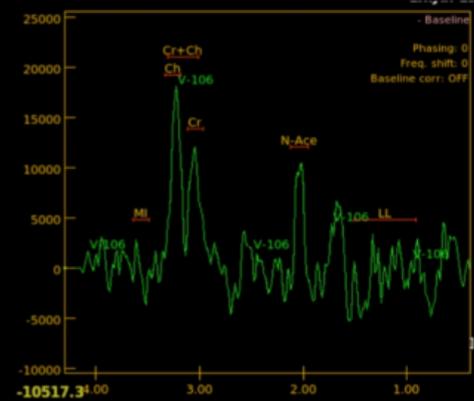

P1/C4

1. Descrição dos achados?

2. Diagnóstico diferenciais?

3. Diagnóstico final?

ATUALIZA²¹

CIRCUITO NACIONAL DA RADIOLOGIA

Esperamos que este caso
gere boas discussões.

**CAPRICHE NAS RESPOSTAS
E BOA SORTE!**



Colégio Brasileiro de Radiologia
e Diagnóstico por Imagem