ATUALIZA21

CIRCUITO NACIONAL DA RADIOLOGIA

PROVA 02

CASO 06

P2/C6

MEDICINA INTERNA

SOCIEDADE DE RADIOLOGIA DE MINAS GERAIS

EQUIPE SUPERCASOHEPÁTICO

CBR Colégio Brasileiro de Radiologia e Diagnóstico por Imagem

CASO CLÍNICO:

- Trata-se de paciente do sexo feminino, 39 anos, assintomática, com achado incidental de nódulo hepático ao exame de ultrassonografia abdominal total detectado durante exames rotineiros. Laboratório sem alterações relevantes.

- Passado de atleta profissional (vôlei).

P2 C6

EXAMES DE IMAGEM

US

US

US com color

Nódulo no segmento VIII, medindo aproximadamente 49 x 32 x 29 mm (volume de 24,0 cm^3). No rastreamento dirigido com Doppler colorido o nódulo exibe vasos periféricos e algumas artérias centrais.

P2/C6

EXAMES DE IMAGEM

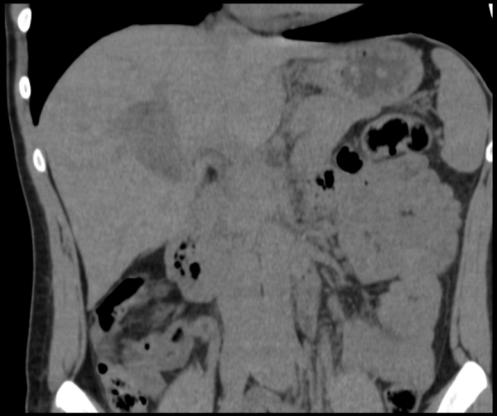

TC sem contraste

P2 C6

EXAMES DE IMAGEM

TC sem contraste

P2 C6

EXAMES DE IMAGEM

TC sem contraste

P2 C6

EXAMES DE IMAGEM

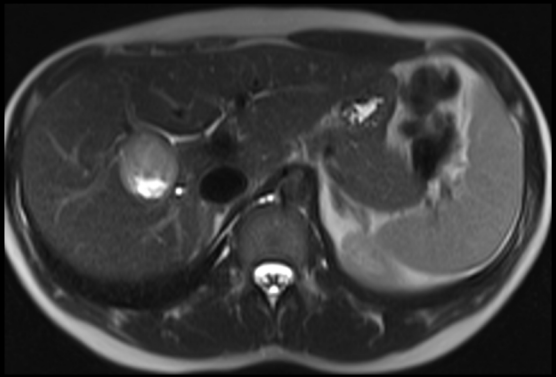

RM T2

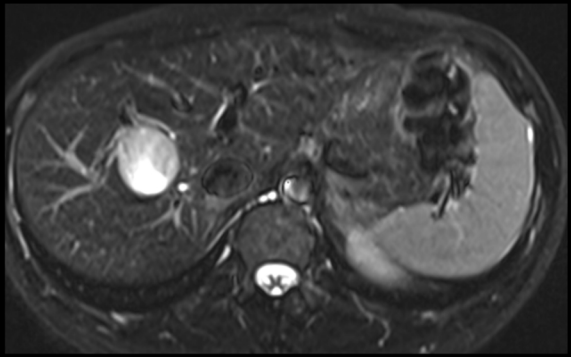

RM T2 COM SUPRESSÃO DE GORDURA

EXAMES DE IMAGEM

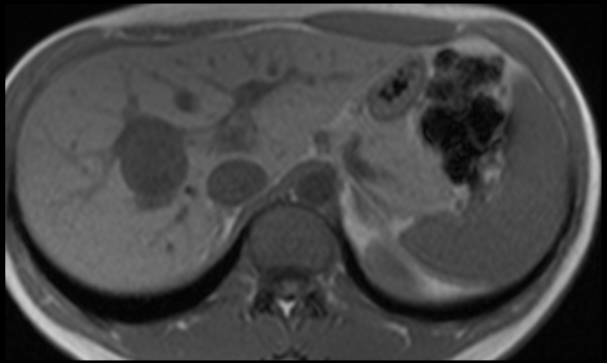

RM T1 EM FASE

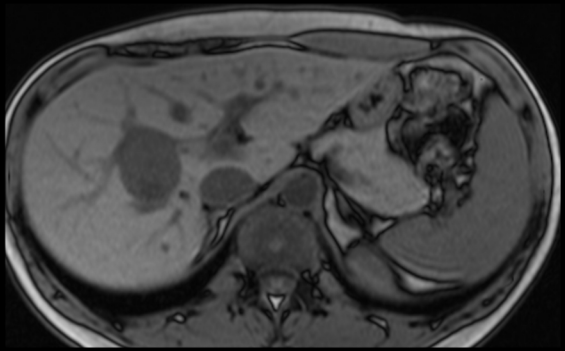

RM T1 FORA DE FASE

P2 C6

EXAMES DE IMAGEM

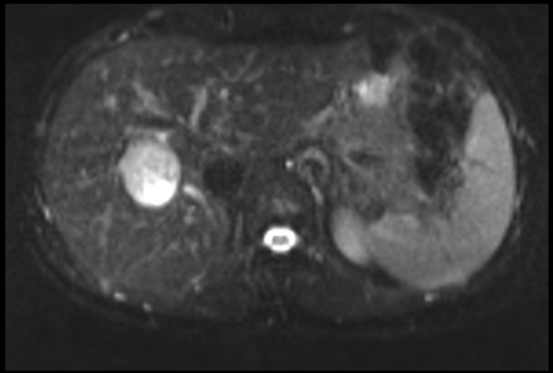

DIFUSÃO b0

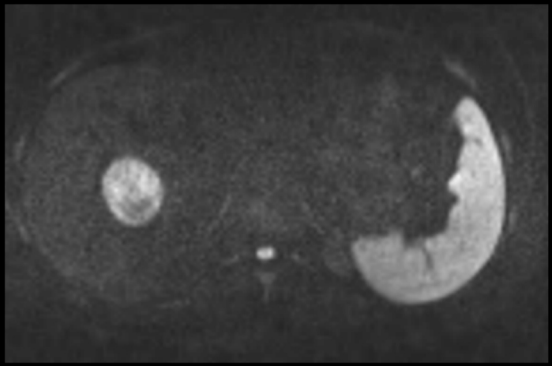

DIFUSÃO b1000

P2 C6

EXAMES DE IMAGEM

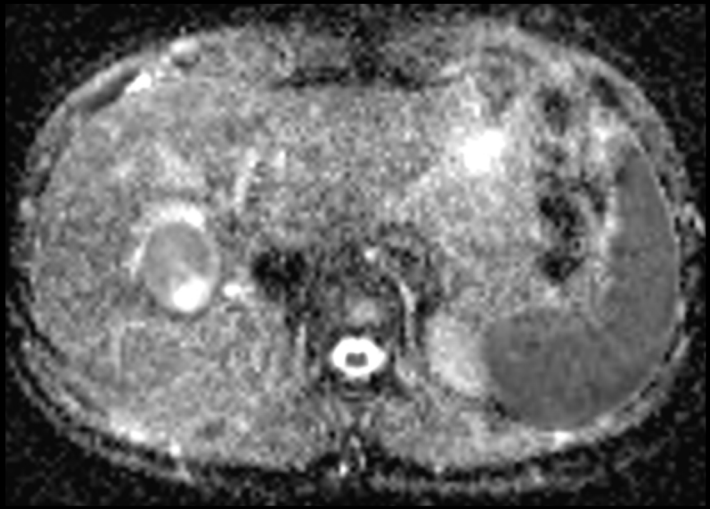

DIFUSÃO ADC

P2/C6

RM T1 SEM CONTRASTE

RM T1 PORTAL

RM T1 ARTERIAL

RM T1 EQUILÍBRIO

P2/C6

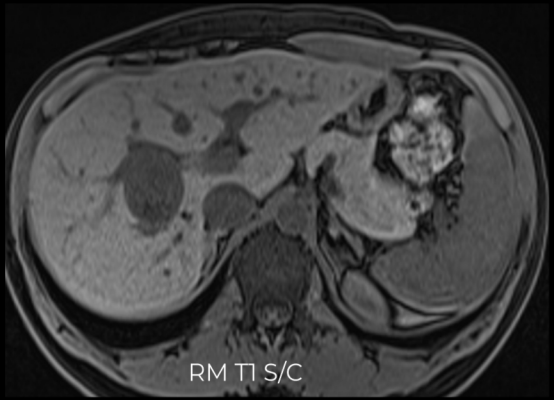

RM T1 S/C

RM T1 EQUILÍBRIO

P2/C6

EXAMES DE IMAGEM

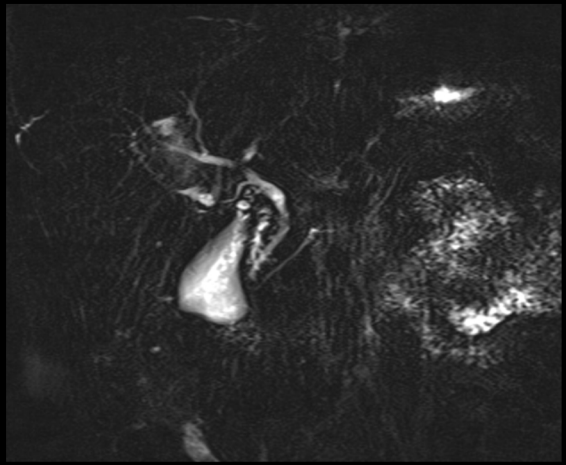

COLANGIO RM

P2/C6

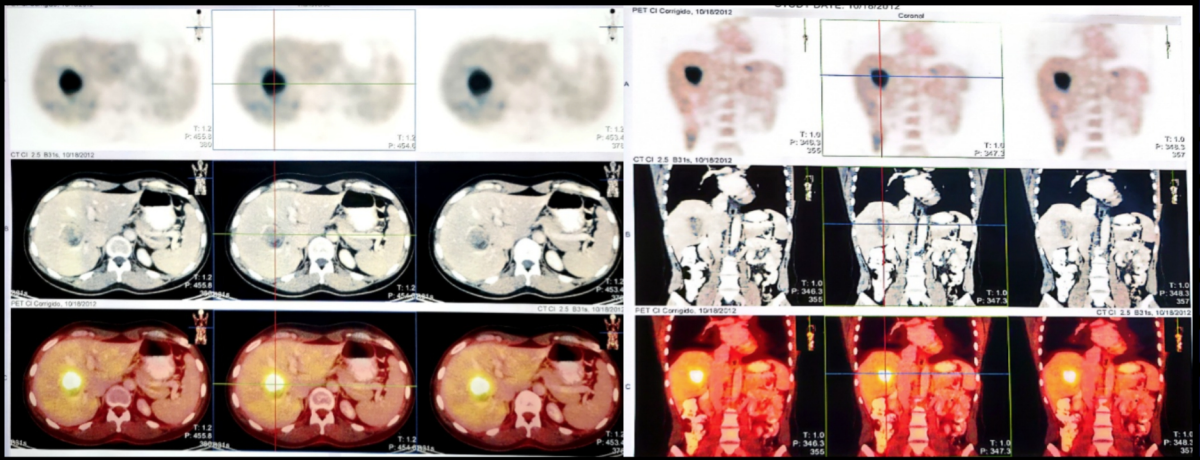

PET-CT com aumento da captação do FDG (SUV MAX 5,49).

P2/C6

1. Quais as descrições dos achados?

2. Quais os diagnósticos diferenciais?

3. Quais os diagnósticos?

ATUALIZA21

CIRCUITO NACIONAL DA RADIOLOGIA

Esperamos que este caso gere boas discussões.

CAPRICHE NAS RESPOSTAS E BOA SORTE!

CBR Colégio Brasileiro de Radiologia e Diagnóstico por Imagem