ATUALIZA 21
CIRCUITO NACIONAL DA RADIOLOGIA

PROVAO2 GASO 07

P2,67

MEDICINA INTERNA

SOCIEDADE DE RADIOLOGIA DE PERNAMBUCO EQUIPE RADIOLOGADOS



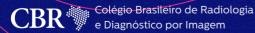

- · Paciente masculino, 1 ano e 10 meses de idade.
- · Dor e aumento do volume abdominal há 5 dias.
- · Febre e diarreia apenas no primeiro dia.
- · Exames laboratoriais:
- 12/11- Hemoglobina e plaquetas normais; leucócitos: 3.400.
 - 15/11- Hemoglobina e plaquetas normais; leucócitos: 21.600

(79% de neutrófilos).

- 16/11- Hemoglobina: 9,8 g/dL, plaquetas 50.000; leucócitos:

12.800 (68% de neutrófilos).







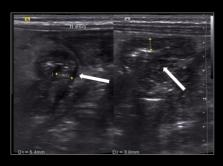

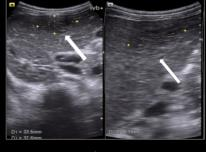

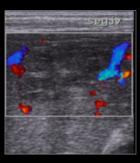

US - FLANCO ESQ.

US – FÍGADO

US DOPPLER COLORIDO - FÍGADO

Espessamento parietal segmentar descontínuo no flanco esquerdo. Área hipoecogênica, de limites parcialmente definidos, na periferia do segmento VI, sem fluxo ao mapeamento com Doppler colorido.



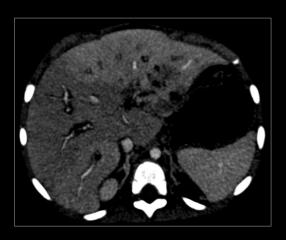

TC fase arterial



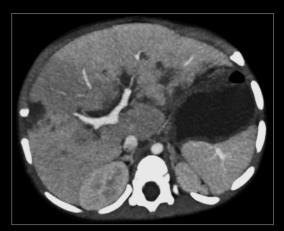

TC fase portal



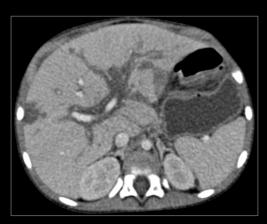

TC fase portal



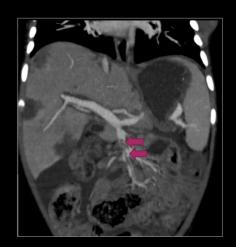

TC fase portal







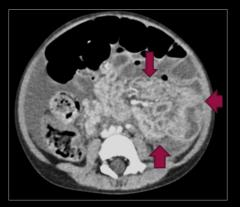

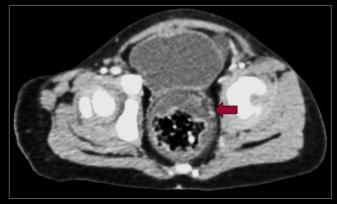

TC fase portal

TC fase portal



1. Quais as descrições dos achados? 2. Quais os diagnósticos diferenciais? 3. Quais os diagnósticos?

²¢7



Esperamos que este caso gere boas discussões.

CAPRICHE NAS RESPOSTAS E BOA SORTE!

