

**ATUALIZA<sup>21</sup>**

CIRCUITO NACIONAL DA RADIOLOGIA

**PROVA 02**

**CASO 08**



Colégio Brasileiro de Radiologia  
e Diagnóstico por Imagem

**P2/C8**

**NEURORRADIOLOGIA**

SOCIEDADE DE RADIOLOGIA  
E DIAGNÓSTICO POR IMAGEM DA BAHIA  
EQUIPE O MANGUITO DA RAINHA

# HISTÓRIA CLÍNICA:

- **ID:** Paciente do sexo feminino, 14 anos, natural da Bahia.
- **HMA:** Paciente com desenvolvimento neuropsicomotor normal, iniciou quadro de crises convulsivas crônicas há 02 meses. Evoluiu na última semana com cefaleia holocraniana associada a vômitos. Nega febre e outras queixas.

Em uso de Fenobarbital, com melhora parcial das crises convulsivas.

# HISTÓRIA CLÍNICA:

- **Sorologias:** nao reagentes.
- **Eletroencefalograma:** lentificação difusa sem crises eletrográficas.
- **Estudo do líquido:** duas células linfomonocitárias; proteína: 34, glicose: 59.
- Hb 10,6, Leuco 14.580, PlaQ 478 mil, Cr 0,46, Ur 31, BT 0,46, FA 291, GGT 127, TGP 150, TGO 105

# TOMOGRAFIA COMPUTADORIZADA ( 19/11/2020 )

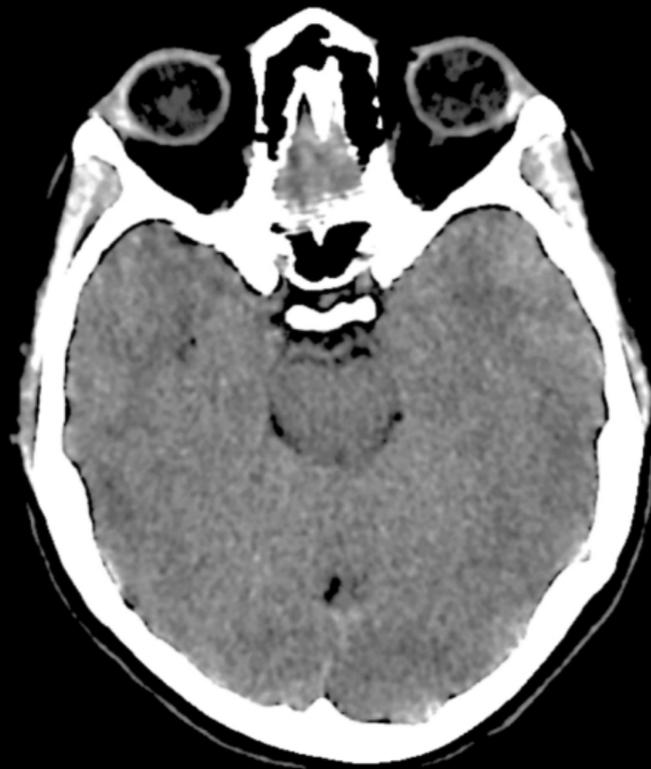

P2/c8

# RESSONÂNCIA MAGNÉTICA (RM) - 26/11/2020



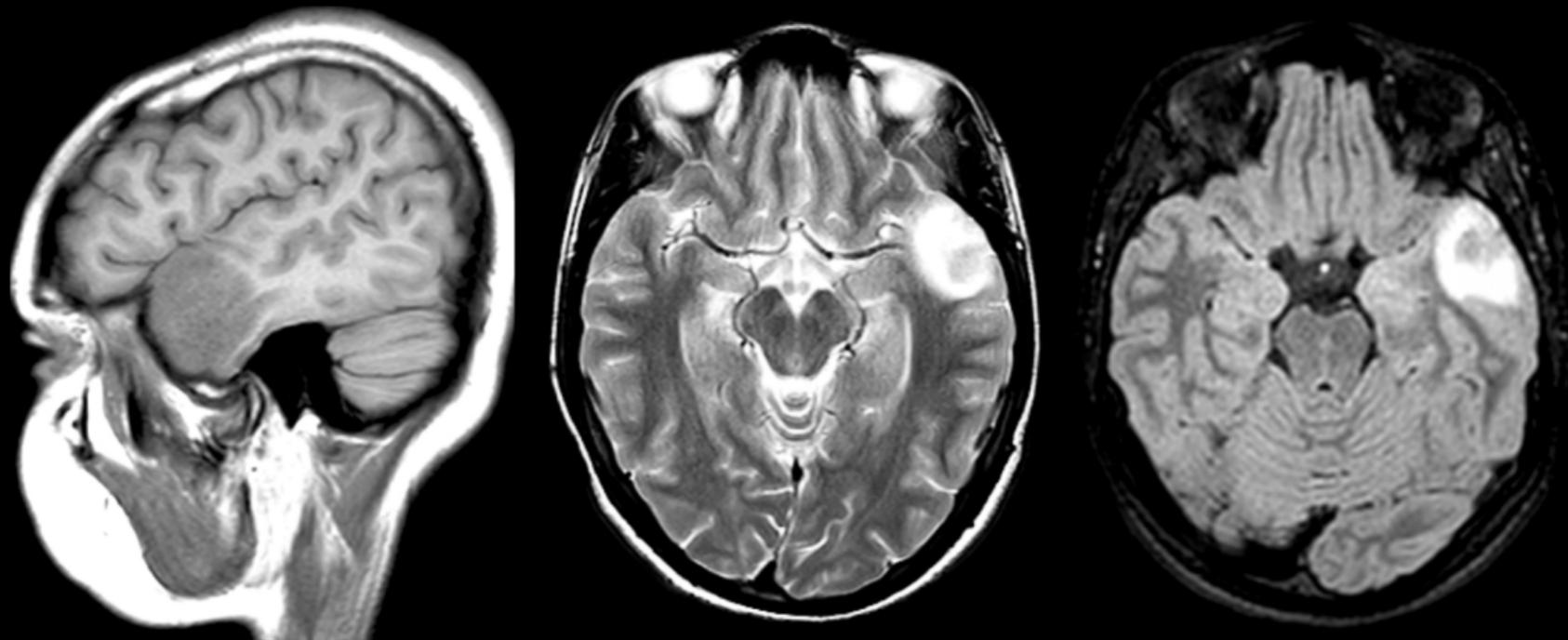

# RESSONÂNCIA MAGNÉTICA (RM) - 26/11/2020



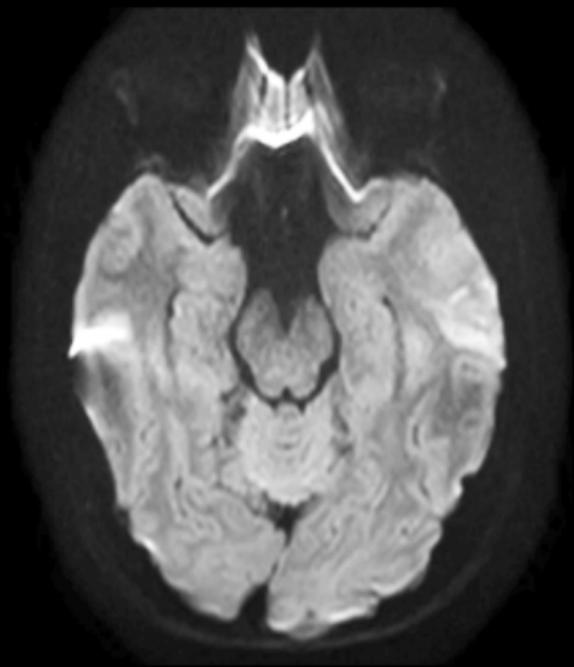

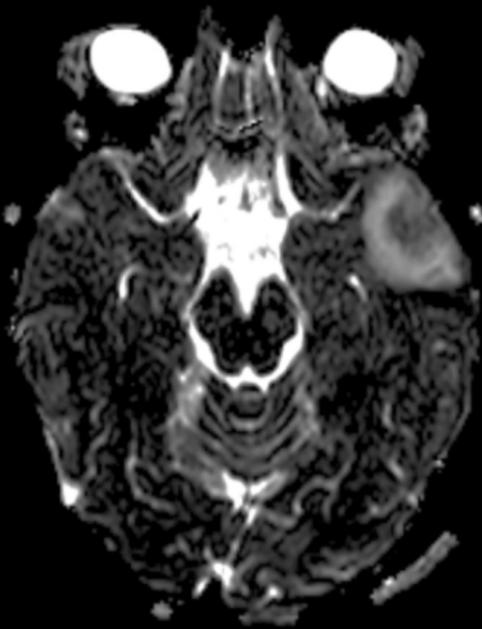

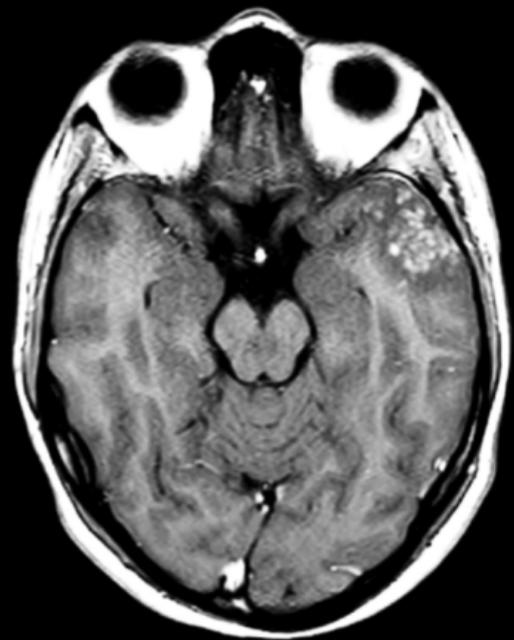

1. Quais as descrições dos achados?

2. Quais os diagnósticos diferenciais?

3. Quais os diagnósticos?

# ATUALIZA<sup>21</sup>

CIRCUITO NACIONAL DA RADIOLOGIA

Esperamos que este caso gere boas discussões.

**CAPRICHE NAS RESPOSTAS  
E BOA SORTE!**



Colégio Brasileiro de Radiologia  
e Diagnóstico por Imagem