ATUALIZA21

CIRCUITO NACIONAL DA RADIOLOGIA

PROVA 02

CASO 09

CBR Colégio Brasileiro de Radiologia e Diagnóstico por Imagem

P2/C9

CABEÇA E PESCOÇO

SOCIEDADE PARAENSE DE RADIOLOGIA

EQUIPE OLHOS DE LINCE

HISTÓRIA CLÍNICA:

- A.L.S, 51 anos, feminino.
- Procurou espontaneamente o serviço de Radiologia para realização de Ultrassonografia do pescoço pela presença de nódulo palpável na região cervical posterior direita, não sabendo informar há quanto tempo, porém com recente início de dor local.
- Sem exames anteriores ou antecedentes relevantes.

P2C9

HISTÓRIA CLÍNICA:

- Exame Físico: Massa palpável na região cervical posterior direita, endurecida, com pouca mobilidade às manobras realizadas.

P2 C9

ULTRASSONOGRAFIA DO PESCOÇO

P2C9

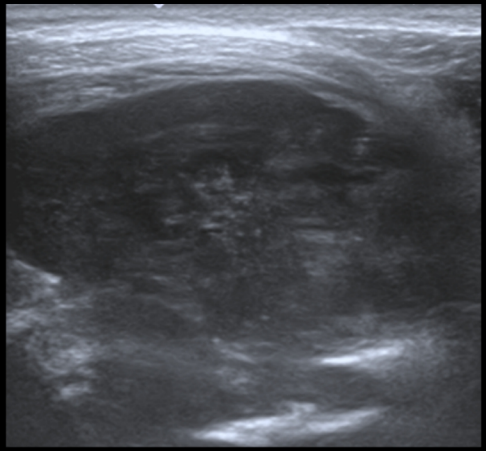

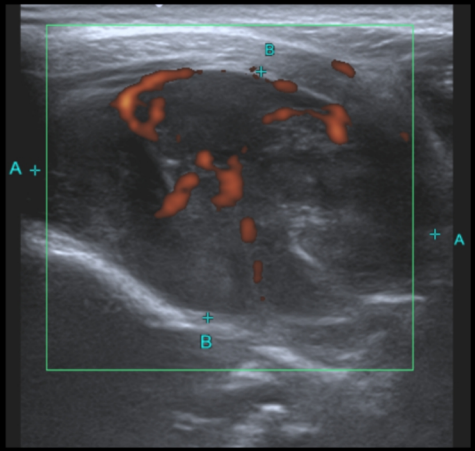

P2C9

• Após consulta com médico referenciado a paciente retorna para realização de RM do pescoço.

RESSONÂNCIA DO PESCOÇO

P2/C9

FASE PRÉ CONTRASTE - CORTES AXIAIS

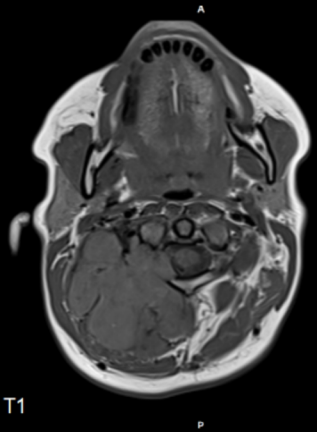

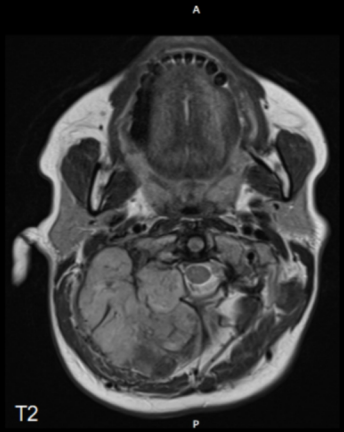

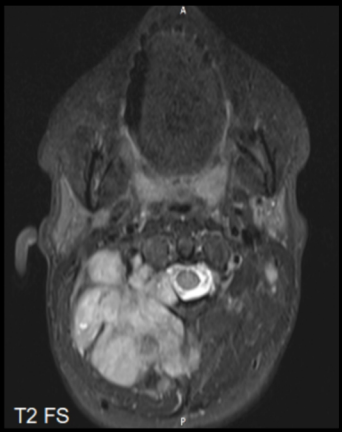

P2/C9

CORONAL STIR

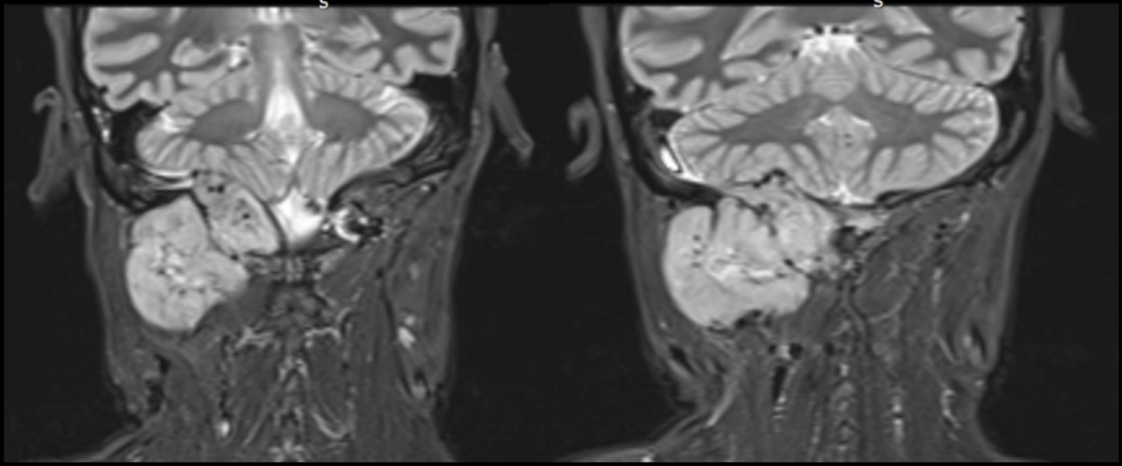

P2/C9

RM T1 PÓS CONTRASTE EV

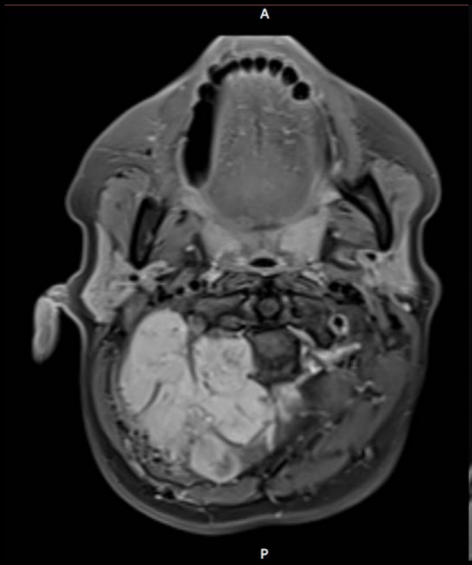

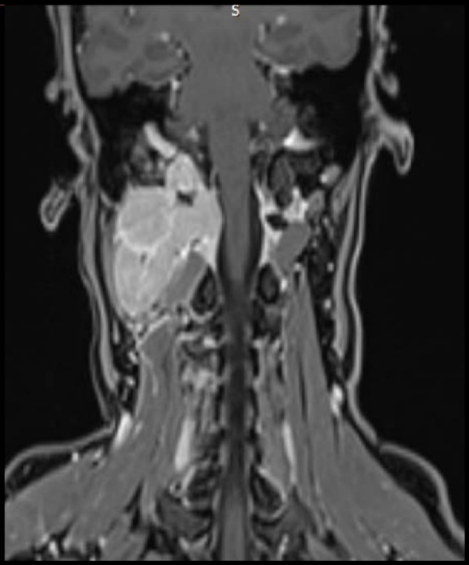

P2/C9

TOMOGRAFIA COMPUTADORIZADA DO PESCOÇO - SEM CONTRASTE EV

AXIAL

CORONAL

P2/C9

1. Quais as descrições dos achados?

2. Quais os diagnósticos diferenciais?

3. Qual o diagnóstico?

P2C9

ATUALIZA21

CIRCUITO NACIONAL DA RADIOLOGIA

Esperamos que este caso gere boas discussões.

CAPRICHE NAS RESPOSTAS E BOA SORTE!

CBR Colégio Brasileiro de Radiologia e Diagnóstico por Imagem