

**ATUALIZA**<sup>21</sup>

CIRCUITO NACIONAL DA RADIOLOGIA

**PROVA**<sup>03</sup>

*CASO 11*



Colégio Brasileiro de Radiologia  
e Diagnóstico por Imagem

**P3**~~C~~**11**

**MEDICINA INTERNA**

SOCIEDADE ESPÍRITO-SANTENSE  
DE RADIOLOGIA  
EQUIPE NA TORCIDA DA RADIO

# ANAMNESE

- Feminino, 18 anos, com queixa de dor há 5 dias na região periumbilical em pontada, com irradiação para FID, de intensidade 8 em 10, associada à hiporexia e disúria. Refere piora dos sintomas nos últimos dois dias.
- Nega episódios semelhantes prévios. Nega febre.
- Nega atraso menstrual.
- Nega comorbidades e cirurgias prévias.

# EXAME FÍSICO

- REG e hipocorada 1+/4+;
- Ausência de ruídos hidroaéreos;
- Dor a palpação abdominal difusa, notadamente em fossa ilíaca direita;
- Sinal de Blumberg e Rovsing positivos;
- Temperatura axilar 37,4 °C.

# EXAME LABORATORIAIS

- Hemograma: Hemoglobina 10,2, Leucócitos 25700, Bastões 6%, Plaquetas 124000
- PCR 15,6
- TGO 26,2, TGP 4,6, FA 77
- EAS: 28 leucócitos por campo, 2 hemácias por campo, flora bacteriana aumentada

# **TOMOGRAFIA DE ABDOME**

**P3/c11**



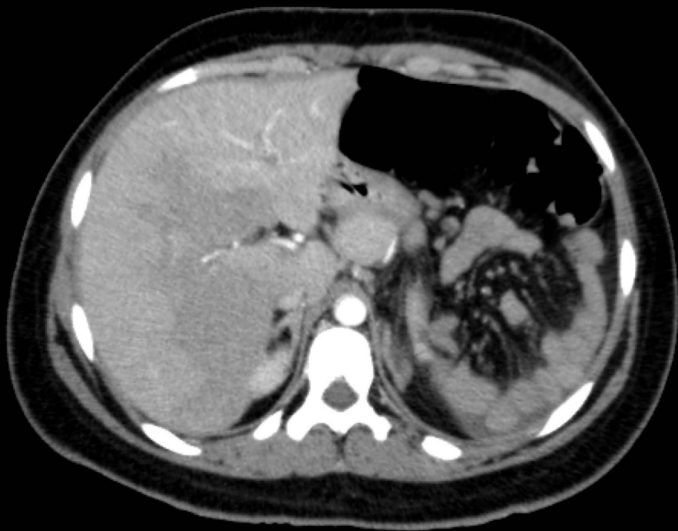

**P3/c11**



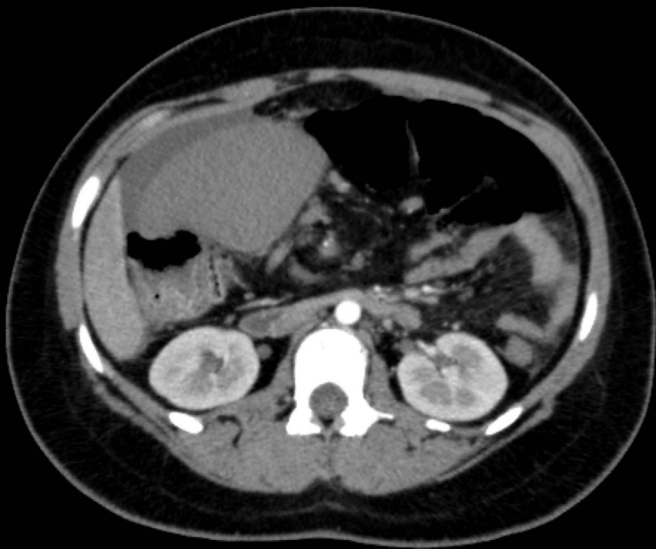

**P3/c11**

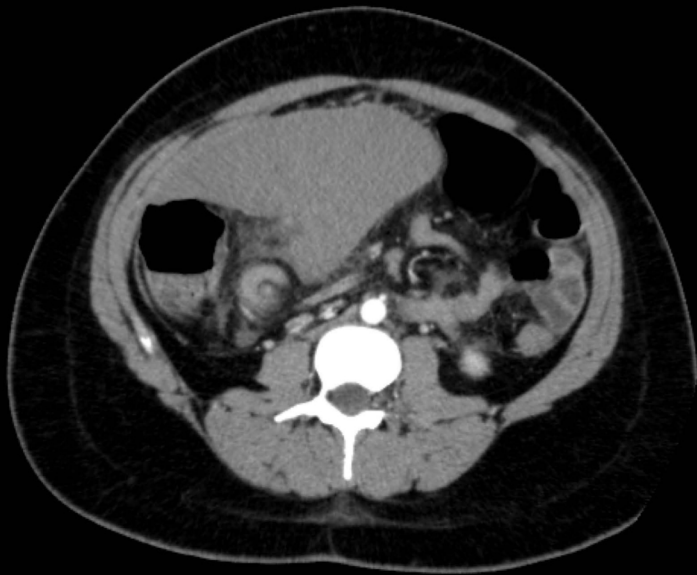

**P3/c11**





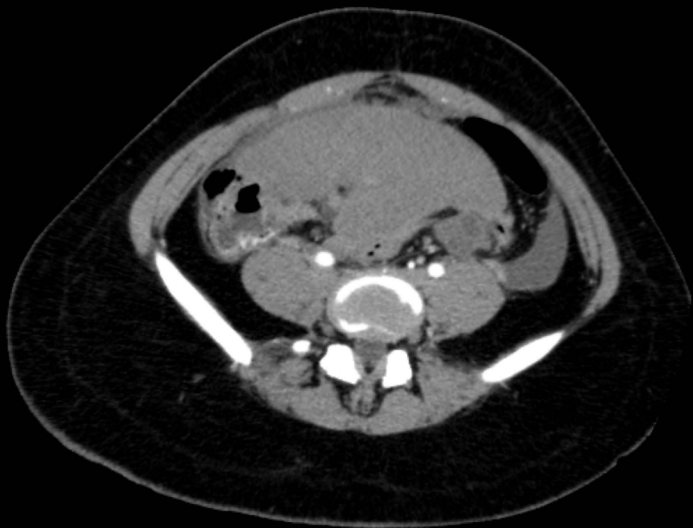

**P3/c11**



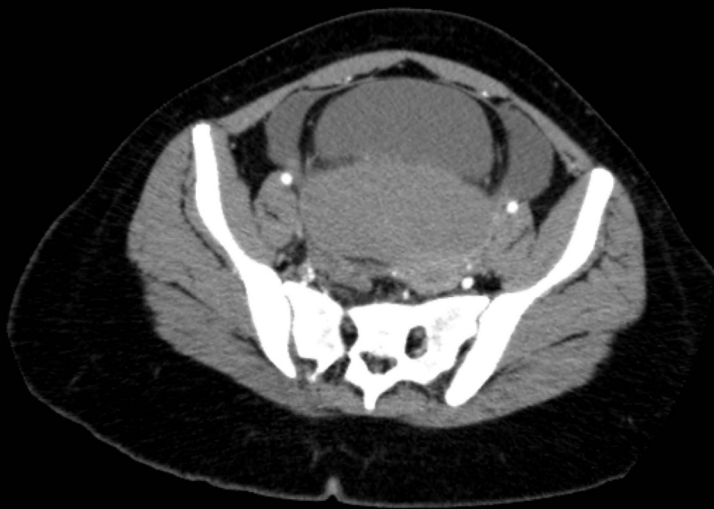

**P3/c11**



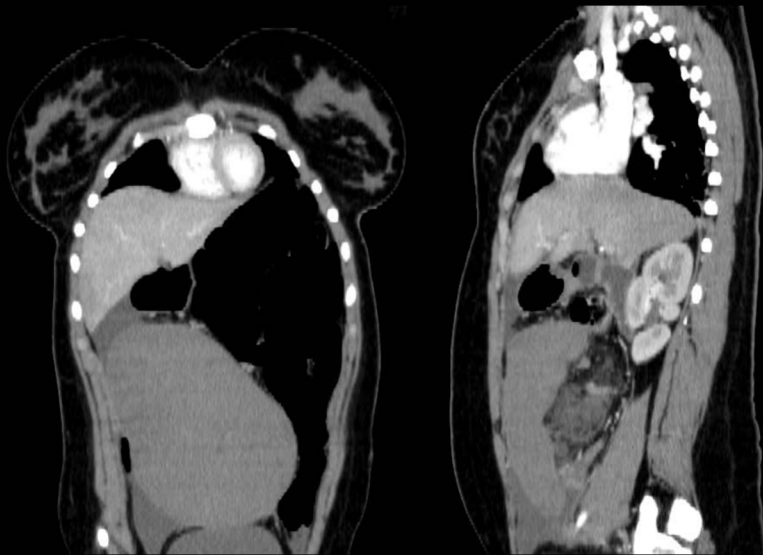

**P3/c11**



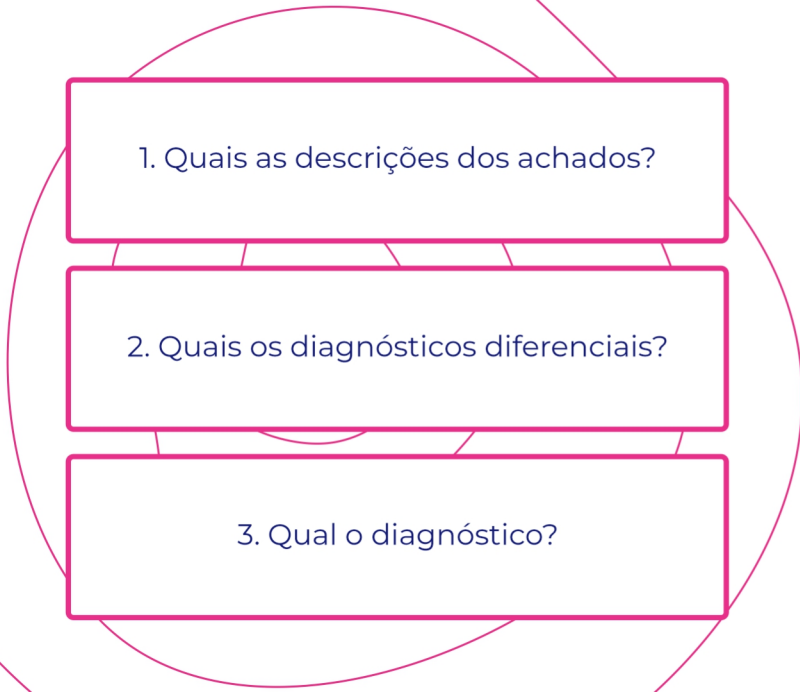

1. Quais as descrições dos achados?

2. Quais os diagnósticos diferenciais?

3. Qual o diagnóstico?

# ATUALIZA<sup>21</sup>

CIRCUITO NACIONAL DA RADIOLOGIA

Esperamos que este caso  
gere boas discussões.

**CAPRICHE NAS RESPOSTAS  
E BOA SORTE!**



Colégio Brasileiro de Radiologia  
e Diagnóstico por Imagem