

ATUALIZA²¹

CIRCUITO NACIONAL DA RADIOLOGIA

PROVA⁰⁴

CASO 16



Colégio Brasileiro de Radiologia
e Diagnóstico por Imagem

P4 / **C16**

NEURORRADIOLOGIA

SOCIEDADE DE RADIOLOGIA
E DIAGNÓSTICO POR IMAGEM DE RONDÔNIA
EQUIPE CROMOSSOMA

IDENTIFICAÇÃO E HISTÓRIA

- Paciente Z.R.S, feminino, 41 anos, atualmente em avaliação por disfagia.
- Foi avaliada em 2007 aos 27 anos com quadro de coréia.
- Com o tempo iniciou discinesia orolingual e crises convulsivas.
- Ficou sem atendimento de 2007 – 2020 = Voltou com o quadro de disfagia e psicose.
- Mãe de três filhos.
- Irmã apresentava os mesmos sintomas e faleceu aos 33 anos.

EXAME DE RESSONÂNCIA MAGNÉTICA DO ENCÉFALO

T1



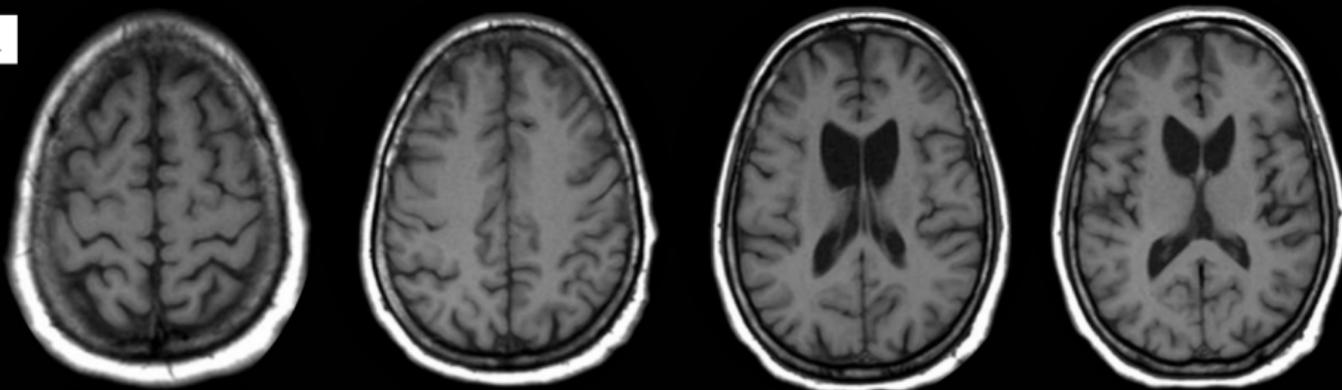

T2



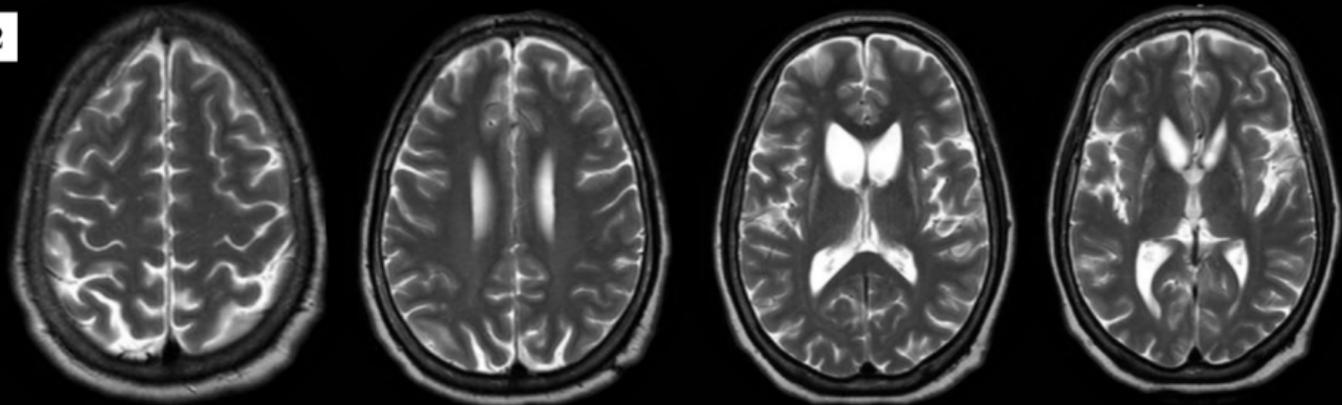

P4/C16

EXAME DE RESSONÂNCIA MAGNÉTICA DO ENCÉFALO

FLAIR



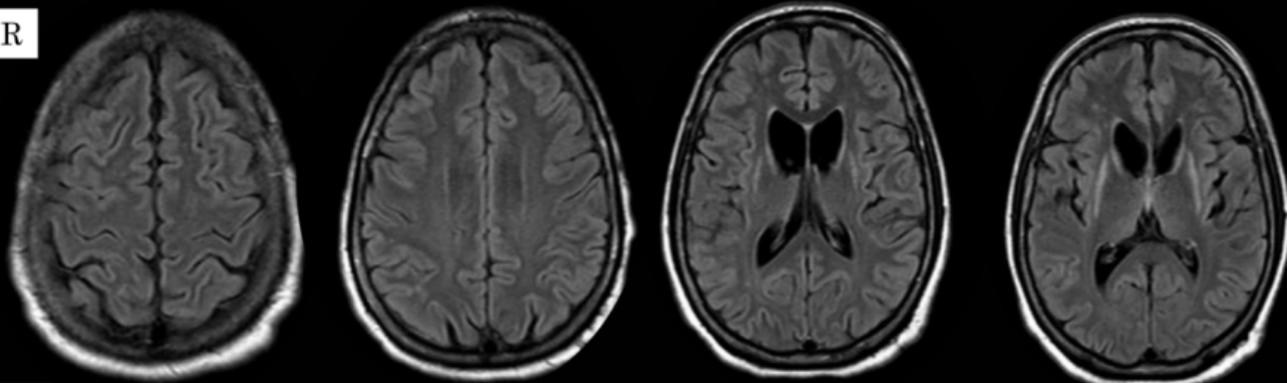

T1 Gd+



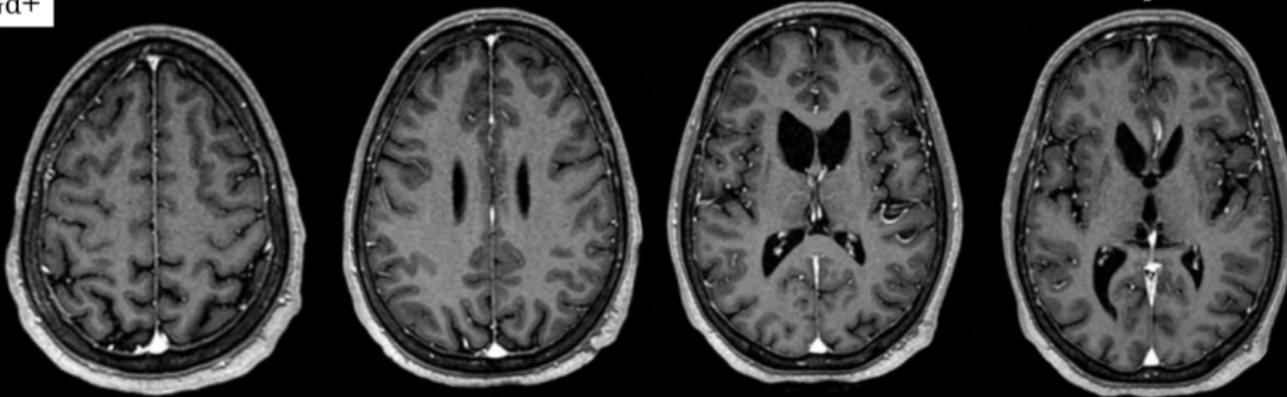

P4/c16

EXAME DE RESSONÂNCIA MAGNÉTICA DO ENCÉFALO

SWI



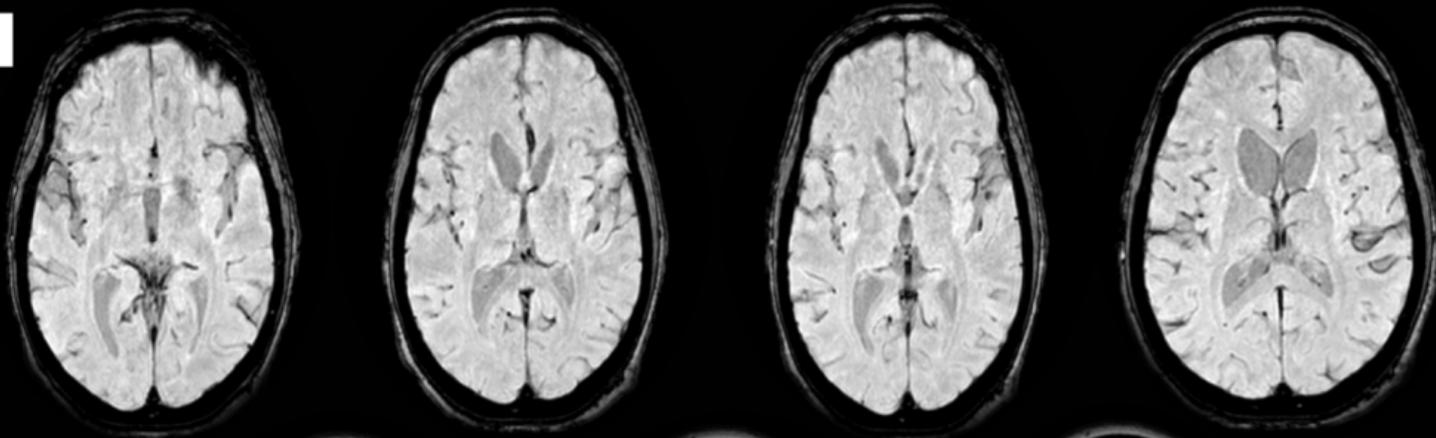

COR T2



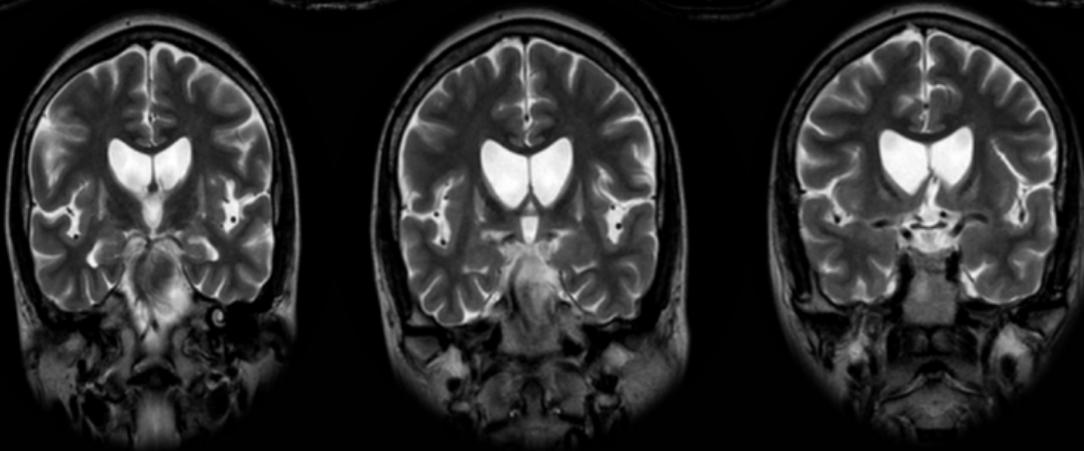

P4/C16

1. Quais as descrições dos achados?

2. Quais os diagnósticos diferenciais?

3. Qual o diagnóstico?

ATUALIZA²¹

CIRCUITO NACIONAL DA RADIOLOGIA

Esperamos que este caso gere boas discussões.

**CAPRICHE NAS RESPOSTAS
E BOA SORTE!**



Colégio Brasileiro de Radiologia
e Diagnóstico por Imagem